



Universidade Federal Fluminense



**CONCURSO PÚBLICO
DE
SELEÇÃO
PARA
RESIDÊNCIA MÉDICA
2011**

PROVA TIPO C

C / MA – MASTOLOGIA

CONCURSO 2011 PARA RESIDÊNCIA MÉDICA

UFF – UNIVERSIDADE FEDERAL FLUMINENSE
CCM – CENTRO DE CIÊNCIAS MÉDICAS
HUAP – HOSPITAL UNIVERSITÁRIO ANTONIO PEDRO
COREME – COMISSÃO DE RESIDÊNCIA MÉDICA



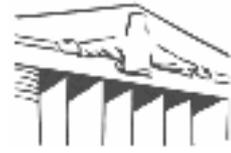

Hospital Universitário
Antonio Pedro

1ª ETAPA - PROVA C/MA

MASTOLOGIA

INSTRUÇÕES AO CANDIDATO

- Verifique se este caderno contém enunciadas cinco questões; caso contrário, notifique imediatamente ao fiscal.
- No espaço reservado à identificação do candidato, além de assinar, escreva o número de inscrição e seu nome, nos campos respectivos.
- Não é permitido portar ou fazer uso de aparelhos de recebimento central de mensagens (*paggers*), aparelho de telefonia celular, qualquer tipo de aparelho que permita intercomunicação, nem material que sirva para consulta.
- Todas as questões desta prova deverão ser respondidas, exclusivamente, nas páginas numeradas de 6 a 20.
- Cada resposta deve ser precedida da indicação da questão a que se refere.
- Na avaliação do desenvolvimento das questões, apenas será considerado o que estiver escrito a caneta, com tinta azul ou preta, nas páginas indicadas.
- O tempo disponível para realizar esta prova é de quatro horas.
- Ao terminar, entregue ao fiscal este caderno devidamente assinado. Tanto a falta de assinatura quanto a assinatura fora do local apropriado ou qualquer informação que o identifique poderá invalidar sua prova.
- Certifique-se de ter assinado a lista de presença.

APÓS O AVISO PARA INÍCIO DA PROVA, VOCÊ DEVERÁ PERMANECER NO LOCAL DE REALIZAÇÃO DA MESMA POR, NO MÍNIMO, NOVENTA MINUTOS.

DIGITAL		RESERVADO À IDENTIFICAÇÃO DO CANDIDATO	
		NÚMERO DA INSCRIÇÃO	<input type="text"/>
		NOME	<input type="text"/>
		ASSINATURA:	<input type="text"/>

RESERVADO À BANCA AVALIADORA		
MASTOLOGIA	<input type="text"/>	rubrica:

RESPONDA ÀS SEGUINTE QUESTÕES.



1ª Questão: (2,0 pontos)

J. P. S., 50 anos, sexo feminino, apresenta, na mamografia e na USG mamária, imagem nodular de 1 cm. Realiza-se core biópsia com diagnóstico de carcinoma ductal infiltrante. Descreva os achados mamográficos e ultrassonográficos esperados nesse caso e as alternativas de tratamento cirúrgico.

2ª Questão: (2,0 pontos)

H. E. L., 40 anos, sexo feminino realiza a primeira mamografia de rastreio, que detecta microcalcificações pleomórficas e agrupadas no quadrante superior esquerdo da mama direita, as quais indicam estudo histopatológico. Descreva os tipos de biópsia a serem utilizados e os possíveis diagnósticos.

3ª Questão: (2,0 pontos)

Apresente, brevemente, as vantagens e desvantagens da reconstrução mamária imediata em pacientes submetidas a mastectomia radical modificada por carcinoma da mama unilateral.

4ª Questão: (2,0 pontos)

Descreva a drenagem linfática da mama.

5ª Questão: (2,0 pontos)

Desenvolva, sucintamente, as bases teóricas da técnica do linfonodo sentinela e suas aplicações na mastologia.
